



Даже умудренный личным МВД-опытом и здоровыми УПК-наклонностями адвокат «впал в шок» от расследования СКР и запросил внимания у «независимой прессы»!

В Первомайском районном суде г.Омска начался неоднозначный, но такой традиционный для нашего мегаполиса уголовный процесс (дело №**1-535/2021**, судья Александр Плиско, см. [55RS0005-01-2021-006333-07](#)).

В частной беседе с давними знакомыми адвокатами всплыла свежая история двух подсудимых омичей, которые категорически и обоснованно не признают вину в модном по нынешним меркам «преступлении».

Экс-супругов Елену и Алексея Бусел, родителей несовершеннолетних детей 2007 и 2015 г.р., обвиняют в «применении насилия, не опасного для жизни или здоровья, в отношении представителей власти... в связи с исполнением ими своих должностных обязанностей». Это диспозиция ч.1 ст.318 Уголовного кодекса РФ.

При всей обтекаемости формулировок, кроме штрафа и принудительных работ наказание предусматривает и тюремное заключение на срок до...

5 (пяти-!) лет.

Министерство образования и науки Российской Федерации
Федеральное государственное бюджетное образовательное учреждение высшего образования «Санкт-Петербургский государственный университет информационных технологий, механики и оптики»



Борисов, Александр Александрович

Автор: Administrator
18.11.2021 20:18



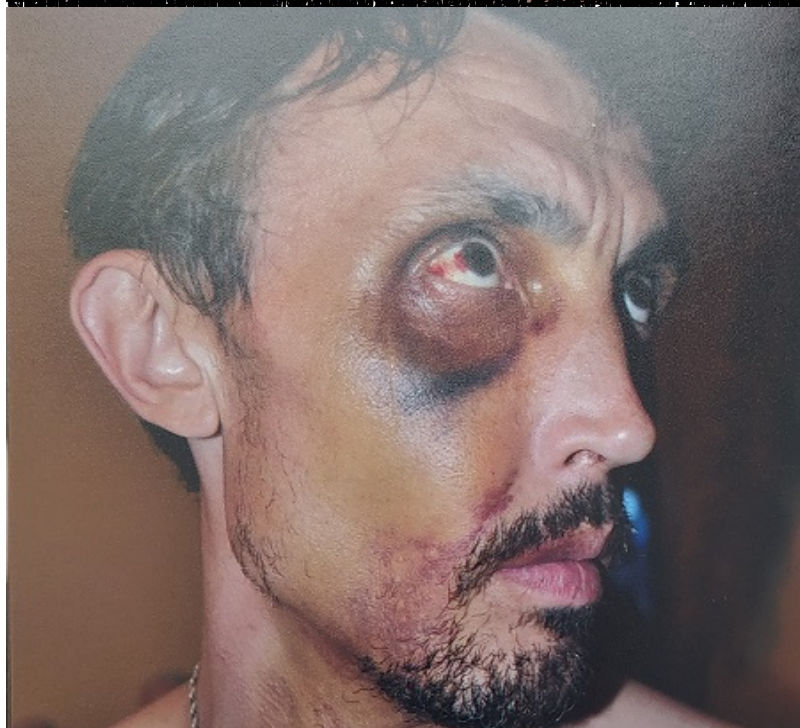

Автор: Administrator
18.11.2021 20:18

Рекомендована консультация травматолога, нейрохирурга.
Имеющиеся повреждения сфотографированы цифровой фотокамерой Panasonic DMC-CZ1 с объективом MEGA 0.1.S/25mm WIDE LEICA DC VARIO-ELMAR 1:3.1-5.9/4.5-45 ASPH.

Экспертное исследование проводилось согласно Правилам определения степени тяжести вреда, причиненного здоровью человека, утв. Постановлением Правительства РФ от 17.08.07. №522 с медицинскими критериями, утвержденными приказом Минздравсоцразвития России от 24.04.08г. №194н (об утверждении медицинских критериев определения степени тяжести вреда, причиненного здоровью человека), действующими с 16.09.08г. с применением опроса, осмотра, пальпации, измерения, описания и анализа представленной документации и полученных данных.

Эксперт

Е.Г. Калмыкова

ЗАКЛЮЧЕНИЕ: Квалификация вреда здоровью будет дана после предоставления направления органов следствия или суда. мед. документов.

Эксперт

Е.Г. Калмыкова

Объективно: В затылочной области справа -2х3см, в правой параорбитальной области - 5х7см (на склере глаза у наружного угла темно-красное кровоизлияние 0,7х1,5см), на верхнем веке левого глаза с переходом в подглазничную и скуловую области -3х5см, на спинке носа средней-верхней трети- 1,5х2см, в правой щечной области с переходом на верхнюю и нижнюю губы справа, в поднижнечелюстную область, на переднюю поверхность справа- 9х20см, на правой боковой поверхности шеи в нижней трети 0,7х1,2см, 0,7х1,5см, в проекции яремной вырезки грудины -0,7х1см, 0,7х1см, в проекции левого грудного ключичного сочленения - 0,5х4см, в правой подключичной области - 1х1,5 см, 0,7х1см, 1х1,5см, на правом плече по наружной поверхности в средней трети - 1,5х2см, там же на внутренней поверхности в средней трети- множественные (не менее 15, размерами от 0,7х1см до 2х3см), там же по наружной поверхности в нижней трети - 0,7х1см, в области правого локтевого сустава по задней поверхности -2,5х3см, на правом предплечье по внутренней поверхности в средней трети-1,5х2,5см (на фоне которого полосовидная ссадина 0,2х1,2см), на правом предплечье от уровня нижней трети циркулярно с переходом на тыльную поверхность правого лучезапястного сустава с переходом на кисть в проекцию 2-5 пястных костей - 10х20см, в левой подключичной области -0,7х1см, в области левого плечевого сустава по передней поверхности -1,5х2см, там же по задней поверхности -2,5х5см, на левом плече по внутренней поверхности в верхней трети - 1х1,5см, 1х1,2см, рядом 0,5х4см, 0,5х7см (полосовидной формы), в левой лопаточной области -3х12см (полосовидной формы, в центре с просветлением), в левой подлопаточной области -3х6см, 2х3см, в правой в подлопаточной области -1,5х2см, в поясничной области слева-1,5х2см, на передней поверхности груди в проекции 6 ребра по около-грудинной линии -1,5х2см, в проекции 7 ребра в промежутке между около-грудинной и средне-ключичной линиями -1,5х2см, 1,5х2см, на правой боковой поверхности груди в проекции нижних ребер по средней подмышечной линии -1х1,5см, 1,5х2см, в проекции крыла правой подвздошной кости -1,5х2см, 1х1,5см, 0,7х1,5см, 2х4см, в области правого коленного сустава по передней поверхности -5х7см, в области левого там же - 6х8см, кровоподтеки неопределенной формы и полосовидной формы (расположенные хаотично). На груди в проекции левого грудного-ключичного сочленения -1, в проекции яремной вырезки грудины-2, в проекции тела грудины-6, на груди справа в проекции 2-3 ребер по средней ключичной линии -3, в проекции 3-8 ребер в промежутке от средне-ключичной до около-грудинной линий-15, в левом подребье в промежутке от средне-ключичной до около-грудинной линий-7, в проекции крыла левой подвздошной кости-3, в проекции крыла правой подвздошной кости-1, в области левого локтевого сустава по задней поверхности-3, в левой лопаточной области-1, в области правого коленного сустава (на фоне выше описанного кровоподтека)-3, там же в области левого-7, ссадины полосовидной формы размерами от 0,2х1см до 0,5х6см, расположенные хаотично. В области правого лучезапястного сустава (на фоне выше указанного кровоподтека) по передне-внутренней поверхности с переходом на тыльную поверхность полосовидная ссадина 0,6х6см, расположенная циркулярно, там же по наружной поверхности сустава полосовидная ссадина-0,2х2,5см, расположена циркулярно. Все вышеуказанные кровоподтеки в центре сине-фиолетовой, по периферии зеленой окраски, ссадины покрыты плотной красно-бурой корочкой выше уровня кожи.

Выводы: В результате осмотра и осмотра повреждений, нанесенных телу, в соответствии с категорией, установленной в акте, работа по

Автор: Administrator
18.11.2021 20:18

А К Т
судебно-медицинского освидетельствования

№ 5017

Исследование начато: 29.06.2021г. в 11.50час
Исследование закончено: 29.06.2021г. в 12.20час
При смешанном освещении личного обращения из ЦАО г. Омска.
в помещении ОСМЭЖЛ Бюджетного учреждения здравоохранения Омской области
Бюро судебно-медицинской экспертизы
государственный судебный эксперт: врач судебно-медицинский эксперт
Калмыкова Елена Геннадьевна
высшее медицинское образование, специальность «судебно-медицинская экспертиза»,
стаж по специальности 22 года, квалификационная категория высшая, заведующий
отдела судебно-медицинской экспертизы живых лиц,
сертификат N 1121242027991 от 08.02.2020г.
произвела судебно-медицинское освидетельствование гр.

БУСЕЛ АЛЕКСЕЙ ВАСИЛЬЕВИЧ

Родился 06.06.1979г. в г. Омске, проживает по адресу: г. Омск, ул. Космонавтов, д. 147, кв. 4, с 26-го ноября 2020-го года на ил. от прокурора



Бюро судебно-медицинской экспертизы БУСЭЛ Алексей Васильевич, Прокуратура и Следком

Автор: Administrator
18.11.2021 20:18



Следком и Прокуратура по ЦАО г.Омска сокрыли «уголовку» в отношении... полицейских???



Следком и Прокуратура по ЦАО г.Омска сокрыли «уголовку» в отношении... полицейских???

Автор: Administrator
18.11.2021 20:18



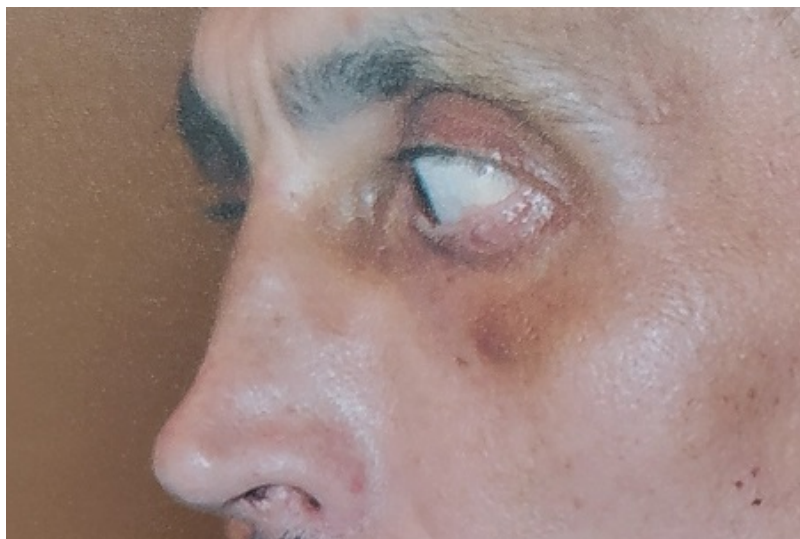

Следком и Прокуратура по ЦАО г.Омска сокрыли «уголовку» в отношении... полицейских???

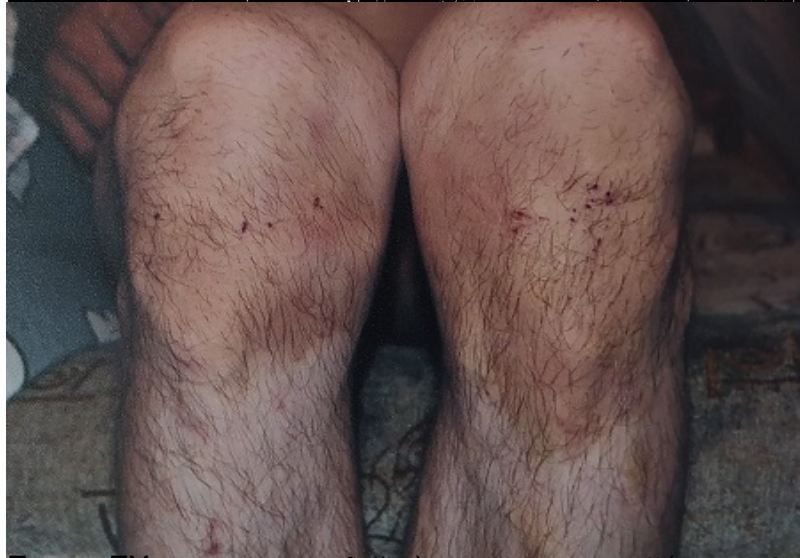

Следком и Прокуратура по ЦАО г.Омска сокрыли «уголовку» в отношении... полицейских???



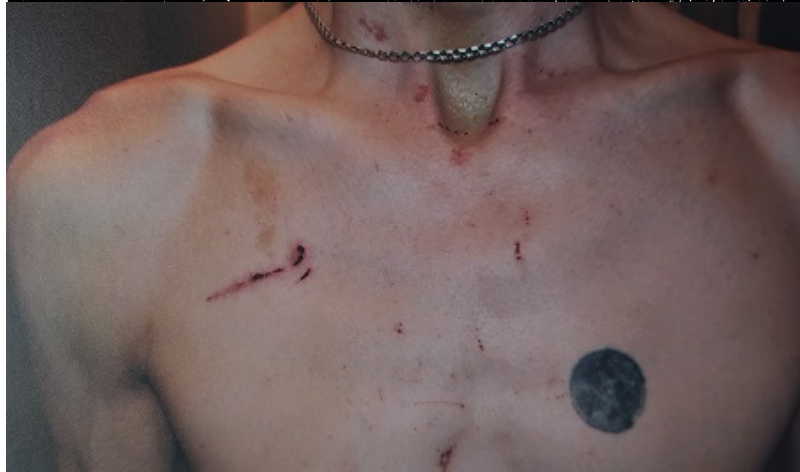

Следком и Прокуратура по ЦАО г.Омска сокрыли «уголовку» в отношении... полицейских???

Автор: Administrator
18.11.2021 20:18





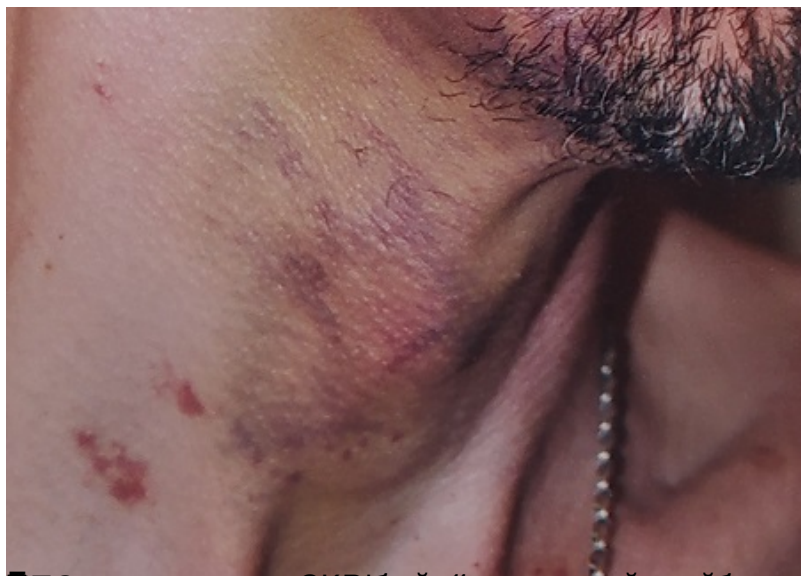

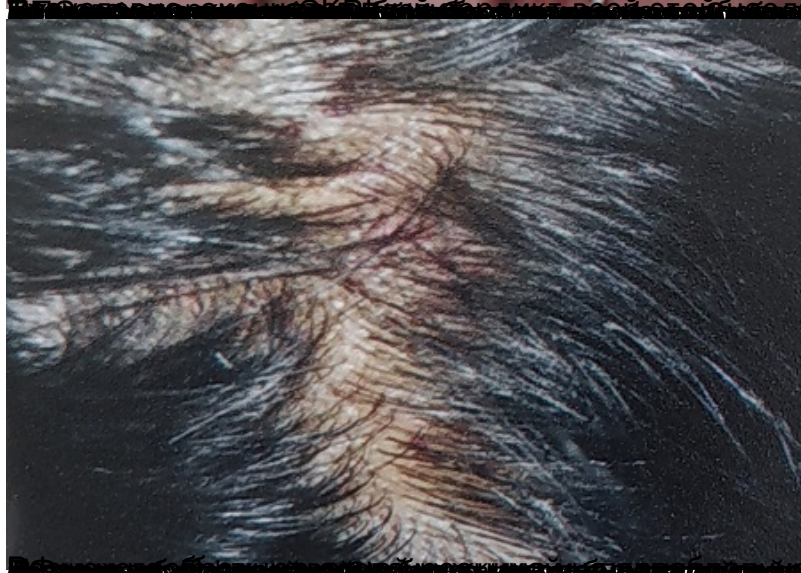

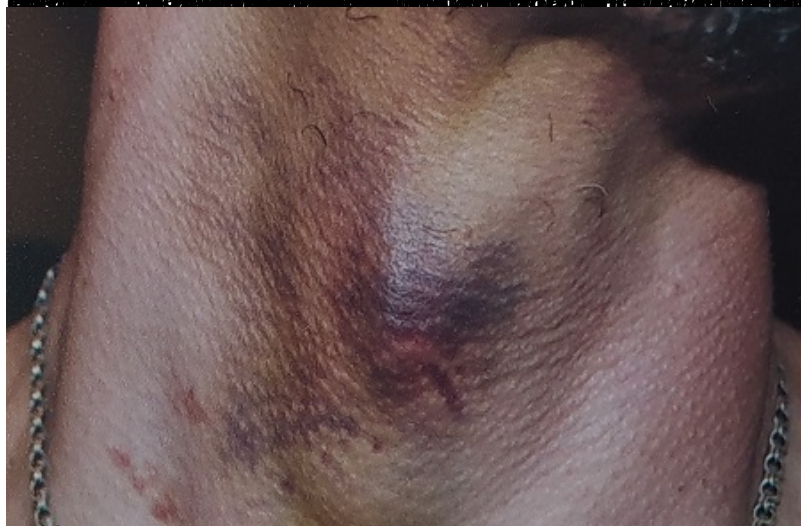

Вопрос: Почему следком и прокуратура по ЦАО г.Омска сокрыли «уголовку» в отношении... полицейских???
Ответ: Потому что следком и прокуратура по ЦАО г.Омска сокрыли «уголовку» в отношении... полицейских???